MMA-Embolisation bei chronischen Subduralhämatomen in der interventionellen Neuroradiologie



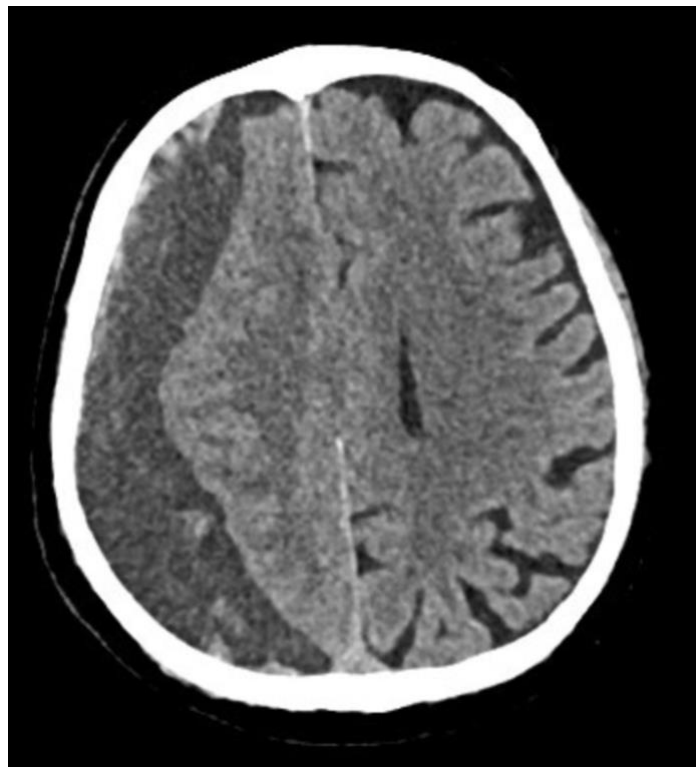

Güngör Seval und Zwahlen Sara, MTR 22-25

Eingereicht an der Höheren Fachschule

medi | Zentrum für medizinische Bildung | Medizinisch-Technische Radiologie

am: 10. Juni 2025

Praktikumsbetrieb: Inselspital, Universitätsspital Bern