Kreuzbandriss – Karriere-Aus im Leistungssport?

VKB-Ruptur im MRT



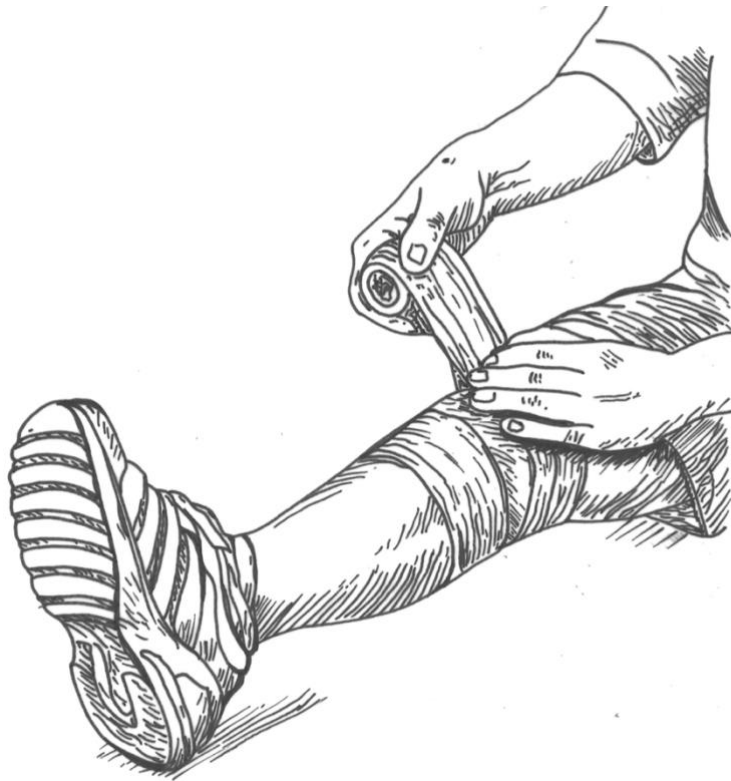

Lisa Leist, MTR 22-25

Eingereicht an der Höheren Fachschule

medi | Zentrum für medizinische Bildung | Medizinisch-Technische Radiologie

am: 10. Juni 2025

Hirslanden Klinik St. Anna Luzern