

Diplomarbeit

Tinnitusdarstellung in der MRT

Akustikusneurinom als Verursacher des Tinnitus, gibt es den bildlichen Beweis?



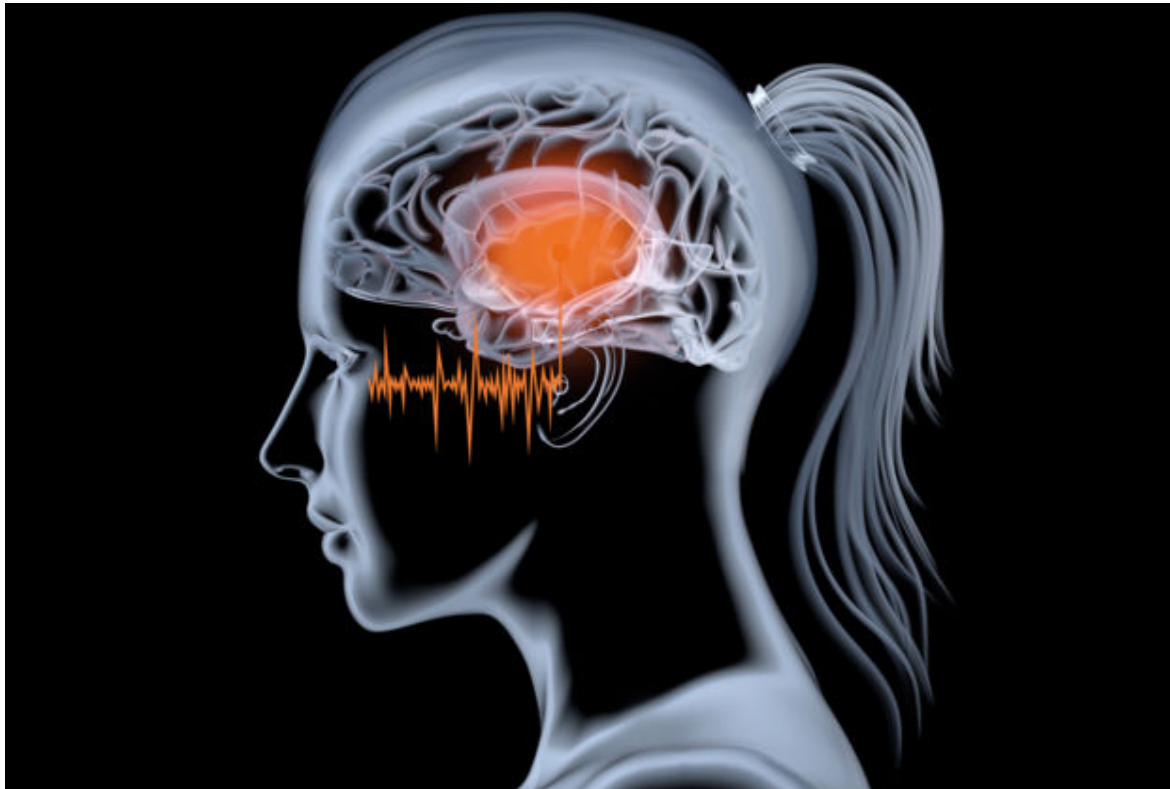

Michaela Heger, Silvan Heger, MTR 17-20

Eingereicht an der Höheren Fachschule
medi | Zentrum für medizinische Bildung | Medizinisch-Technische Radiologie

Praktikumsbetrieb: Inselgruppe AG Spital Tiefenau, fmi Spital Interlaken

Bern, 02. Juni 2020